DEPARTAMETO DE POLICIA DE CESAR AREA DE SANIDAD CESAR

FORMATO UNICO DE AUTORIZACIONES

MBRE DEL E
DECES
CODIGO
62

ET/583

FECHA			GRADO	APELLIDOS Y NOMBRES DEL USUARIO	
DIA	MES	AÑO			
19	11	2019		**CORRALES JIMENEZ YEZID**	
TIPO FUNCIONARIO			CARNET N.	EDAD	
BN			CC73241741	AÑOS	CARRERA 17 A NO16-17
Nº DE CONTRATO			UNIDAD PRESTADORA DEL SERVICIO		
23-7-20060-2019			**IMAGEN RADIOLOGICA Y DIAGNOSTICA S.A S**		
TEL			SERVICIO SOLICITADO		
5891005			RADIOGRAFIA DECOLUMNA LUMBOSACRA		
3175170295					
			ORDEN VALIDA POR 60 DIAS		
			Sujeto de auditoria		
VALOR TOTAL			VALOR EN LETRAS		
MEDICO DE REFERENCIA			SELLO AUTORIZADO		FIRMA USUARIO

Hugo Alberto Martinez R.
Médico Cirujano - R.M. 60320
Unilibre - C.C. 77.015.282
Auditor Médico

AUTORIZADO
AREA DE SANIDAD
CESAR

CC 73241741

IMAGEN RADIOLOGICA DIAGNOSTICA S.A.S.

824006480

DIR : Cra 17A No. 16-17 Valledupar - Cesar

PBX : (57) 5 589 10 05 Email: info@irdsas.com

ORIGINAL

Fecha : 03/12/2019
Hora : 08:32 a.m.
Página 1/1

Vence en 30 Días

CLIENTE DEPARTAMENTO DE POLICIA DEL CESAR

NIT 800140623 **Contrato:** 0229

DIRECCIÓN CL 14 15 78

FACTURA DE VENTA FVC 744216

03 dic 2019 08:34 a.m.

Código IPS 200010077901 **Plan** 0229

Paciente 7241741 YEZID CORRLAES JIMENEZ Tipo: Cédula_Ciudadanía **Ingreso** 893289

Régimen Contributivo **Sexo** Masculino **Edad** 42 Años \ 4 Meses \ 6 Días **F. Nac.** 28/07/1977

Dirección VALLEDUPAR **Teléfono** DSD **Estrato** GENERAL

Autorización ET/583 **Fec Ingreso** 03/12/2019 **Facturador** 1065626433 - JHON FREDYS PINEDA BARROS

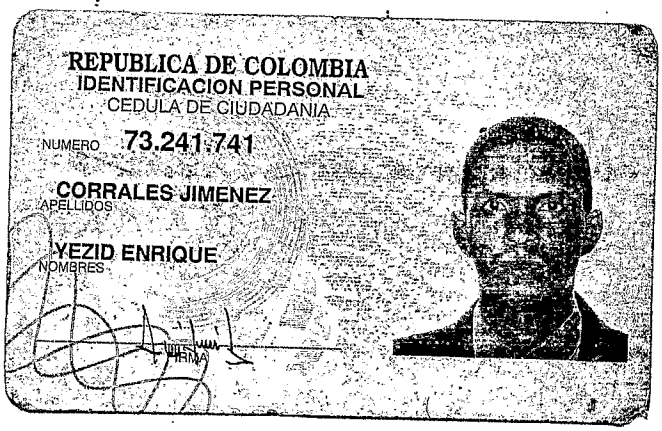
CÓDIGO	NOMBRE	CANT	VR UNIT	AJUSTE	VR PAC	VR ENT
	PROCEDIMIENTOS DE DIAGNOSTICOS					
871040	RADIOGRAFIA DE COLUMNA LUMBOSACRAMédico : 42494752 - MAYRA TERESA VENCE DE LUQUEZ	1,00	$ 24.939,00	$ 0,00	$ 0,00	$ 24.939,00

VALOR SUBTOTAL DE SERVICIOS PRESTADOS	
VALOR CUOTA DE RECUPERACION	
VALOR ANTICIPO	$ 0,00
VALOR CUOTA DE RECUPERACION RESPONSABILIDAD DEL USUARIO	$ 0,00
VALOR DESCUENTO	
VALOR TOTAL ORDEN DE SERVICIO	$ 24.939,00

TOTAL: VEINTICUATRO MIL NOVECIENTOS TREINTA Y NUEVE PESOS CON CERO CTVS M/Cte.

REPRESENTANTE LEGAL

ACEPTADA



REPUBLICA DE COLOMBIA
IDENTIFICACION PERSONAL
CEDULA DE CIUDADANIA

NUMERO 73.241.741

CORRALES JIMENEZ
APELLIDOS

YEZID ENRIQUE
NOMBRES

FIRMA



MINISTERIO DE DEFENSA NACIONAL
POLICIA NACIONAL

CC 73241741
Documento de Identificación

CORRALES JIMENEZ
Apellidos

YEZID ENRIQUE
Nombres

28-JUL-2021
Fecha de Venpimiento

SUBINTENDENTE
Grado del Titular



FECHA DE NACIMIENTO 28-JUL-1977
MAGANGUE
(BOLIVAR)
LUGAR DE NACIMIENTO
1.77 O+ M
ESTATURA G.S. RH SEXO
23-ABR-1996 MAGANGUE
FECHA Y LUGAR DE EXPEDICION

REGISTRADORA NACIONAL
ALMABEATRIZ RENGIFO LOPEZ

INDICE DERECHO

A-1200100-37144961-M-0073241741-20050420 00044061 10N 02 204978513



28-JUL-1977
Fecha de nacimiento

001685784
Numero de carné

O +
GS.Rh

M
Sexo

VALIDO PARA ACCEDER A LOS
SERVICIOS A QUE TENGA DERECHO

INDICE DERECHO

73241741|2019/11/10:02:45:27

IMAGEN RADIOLÓGICA DIAGNÓSTICA S.A.S.

FECHA: 03 DE DICIEMBRE DE 2019.

NOMBRE : YEZID CORRLAES JIMENEZ.
IDENTIF : 7241741.
EDAD : 42 AÑOS.
ESTUDIO : RADIOGRAFIA DE COLUMNA LUMBOSACRA.
ORDENADOR : DEPARTAMENTO DE POLICIA DEL CESAR

Hay leve escoliosis dorsolumbar dextrocóncava grado I según el método de Cobb (10°). Existe esclerosis subcondral, formación de pequeños osteofitos marginales anteriores aislados, disminución de la altura posterior del espacio intervertebral L5-S1, hipertrofia y esclerosis de las facetas articulares por enfermedad articular degenerativa. Los pedículos, láminas, apófisis transversas y espinosas no muestran otras alteraciones patológicas. Los tejidos blandos paravertebrales son normales.

Atentamente,

DRA MAYRA VENCE DE LUQUE.
Medico Radiólogo.
Lector B certificado por NIOSH
RM 02295.

SP.

POLICIA NACIONAL

DIRECCIÓN DE SANIDAD
ORDEN DE SERVICIO DE IMAGENES
ESPAB VALLEDUPAR

No Orden 1810023667

Fecha de Impresión 2018/10/24 15:02:46

Paciente : CC 73241741 YEZID ENRIQUE CORRALES JIMEN

No. Historia : 73241741 PF 00

Tipo de Plan : EPS

Plan : PLAN INTEGRAL DE ATENCION

Fecha de Evolución : 2018/10/24

Tipo Vinculación : COTIZANTE

Ubicación Sin Asignacisn de Cama

Edad : 41 A?os

Ámbito : Ambulatorio

Sexo :

Categoría : A

Masculino

Catastrofica	Código	Prestación	Servicio Solicitado	Cantidad	Prioridad
NO	871040		RADIOGRAFIA DE COLUMNA LUMBOSACRA	1	NORMAL

Impresión Diagnóstica Código M544 Descripción LUMBAGO CON CIATICA

Datos Clinicos de Importancia --------

Datos Relevantes de Laboratorio e Imágenes Diagnósticas Previas

Estudio de: (Parte del Cuerpo)

Estudio de: (Parte del Cuerpo)

Requiere Equipo Portatil NO **Requiere Ecografo Portatil** NO **Requiere Intensificador/Fluoroscopio** NO

Antecedentes

Observaciones

ORDENADO

72220514 FLOREZ RADA JUAN MIGUEL

eportes\rptpatol.rpt

Firma:

Juan Miguel Florez
Medico Urinario
R.M. 4588